

УТВЕРЖДАЮ

Директор АО «ЮСАР+»

С.Ю. Робский



ПРОГРАММНОЕ ОБЕСПЕЧЕНИЕ
«JEMYS:ТЕЛЕМЕДИЦИНА
С СИСТЕМОЙ ПОДДЕРЖКИ ПРИНЯТИЯ РЕШЕНИЙ
ПРИ АНАЛИЗЕ РЕНТГЕНОВСКИХ ИЗОБРАЖЕНИЙ СТАНДАРТА DICOM»
ПО ТУ 58.29.32-010-45327610-2020

Фотографии медицинского изделия.

2

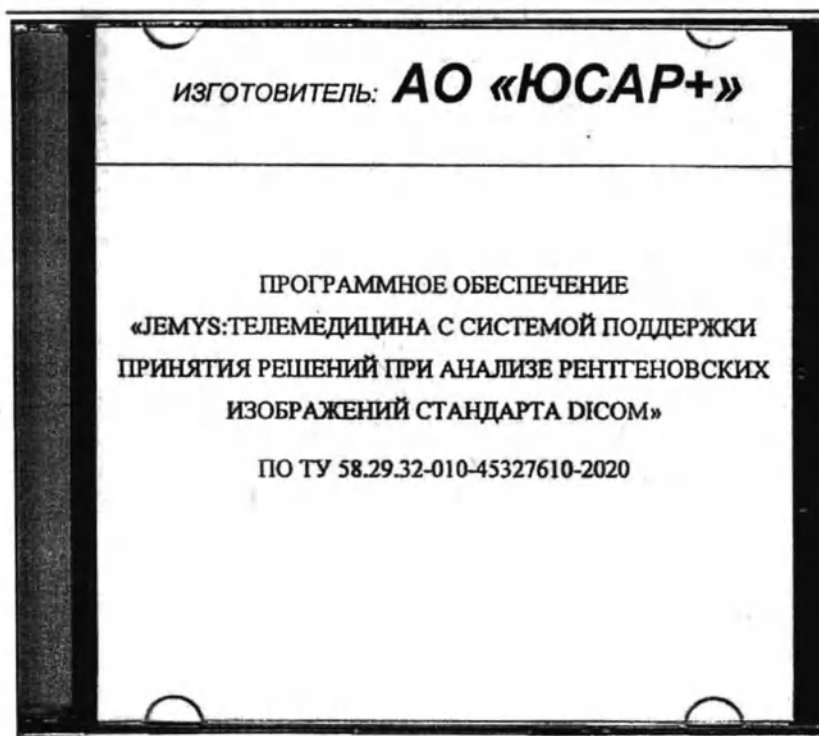

Фото 1.

3

Фото 2

4



Фото 3

4

Фото 5

Фото 4



Регистрационный документ

Желтух SARS (СППВР)

МНО: 14279/2021
Касинава З.Ю.
Живущая 33 года, 12.05.1987

Ответ от нейросети получен

КТ Общие данные исследования

Клиническая информация

Описание исследования

Изменения в легких

Описание органов

Заключение

Вероятность Covid-19

Высокая вероятность

Степень поражения легочной ткани

Общий процент поражения легочной ткани (%) 16

КТ-1 - легкая

Плевральный выпот

Двусторонний плевральный выпот

Рекомендации

Рекомендуется КТ ОГК с внутривенным контрастированием

Неформализованное описание

Проводить КТ "СОСАР"

Фото 6

8

Регистрационный документ

Желтух SARS (СППВР)

МНО: 14279/2021
Касинава З.Ю.
Живущая 33 года, 12.05.1987

Ответ от нейросети получен

КТ Общие данные исследования

Клиническая информация

Описание исследования

Изменения в легких

Описание органов

Заключение

Общее описание изменений в обоих легких

Типичная картина

Неопределенная картина

Другие изменения

Общий объем поражения легочной ткани ("матовое стекло" + участки консолидации) (см3) 523,94

Общий процент поражения легочной ткани (%) 16

Двустороннее уплотнение легочной ткани по типу "матового стекла"

✓ Наличие двустороннего уплотнения легочной ткани по типу матового стекла

Объемы участков уплотнения легочной ткани по типу "матового стекла" (см3)

✓ С обеих сторон 483,99

Процент участков уплотнения легочной ткани по типу "матового стекла" от общего объема легких (%)

✓ С обеих сторон 15

Симптом "бульбозной мостовой"

Ретикулярные изменения

Симптом обратного "ореола"

Перибронховазкулярные муфты

Участки консолидации легочной ткани

Проводить КТ "СОСАР"

Фото 7

Регистрационное удостоверение
Jetmyr: SARS (СППВР)

МКУ: 14274/2621
 Косыгина З. Ю.
 Женщины 33 года: 12.05.1987

● Ответ от лаборатория поучил

- КТ Общие данные исследования
- Клиническая информация
- 4 Описание исследования
- Изменения в легких
- **Описание опухоли**
- Заключение

Корни легких
 Корни легких расположены обычно, не расширены, структуры

Средостение
 Линчатическое узлы средостения не увеличены.
 Дископатичные патологические образования в средостении не выявлены.
 Расположение, форма и размеры сердца в границах нормы.
 Утолщение стенок перикарда не выявлено, толщина в полости перикарда не отсчитывается.
 Расположение пищевода без особенностей, утолщений и деформаций его стенок не выявлено.

Плевра и плевральные полости
 Объем жидкости в обеих плевральных полостях

Правая плевральная полость
 * Жидкости нет
 * Жидкость есть (см3)

Левая плевральная полость
 * Жидкости нет
 * Жидкость есть (см3)

Неформализованное описание
 Изменение плевры не выявлено.

Диафрагма

Фото 10