Фотографические изображения интерфейса программного обеспечения

ЛЕВАЯ МОЛОЧНАЯ ЖЕЛЕЗА



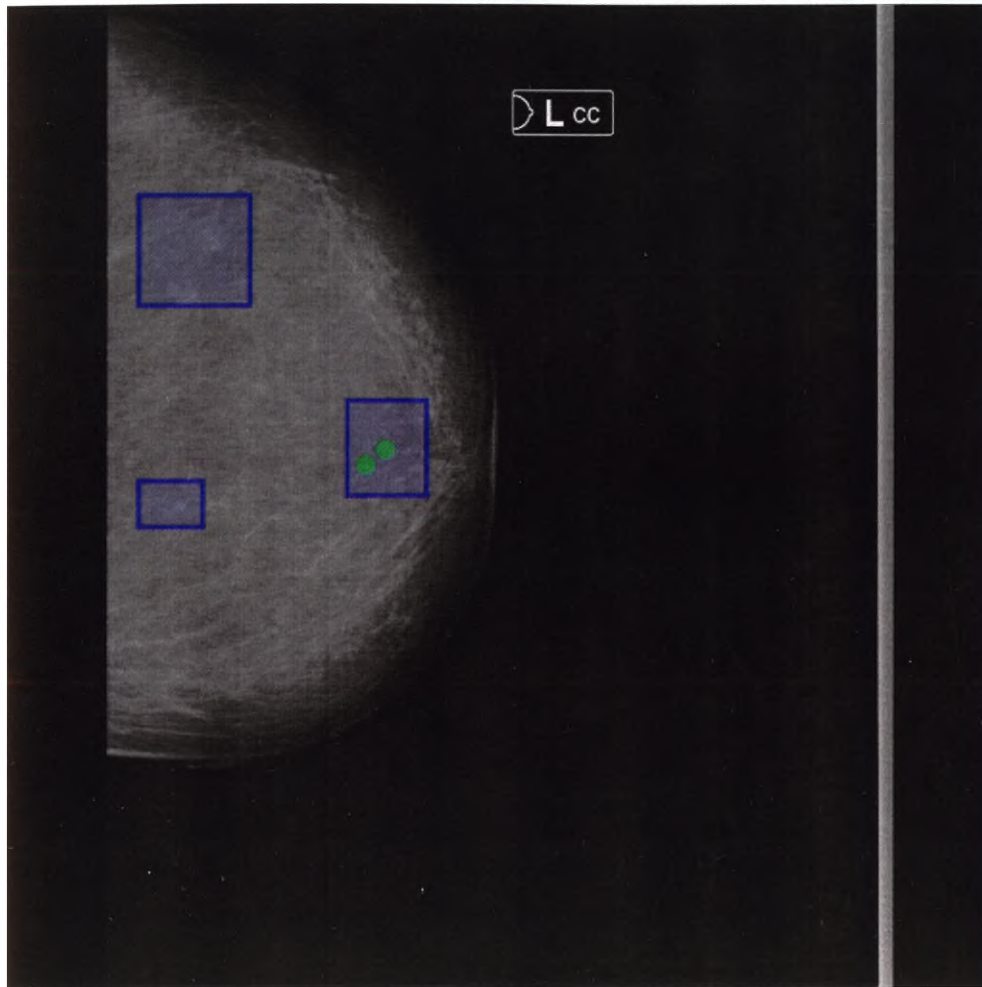

ПРАВАЯ МОЛОЧНАЯ ЖЕЛЕЗА



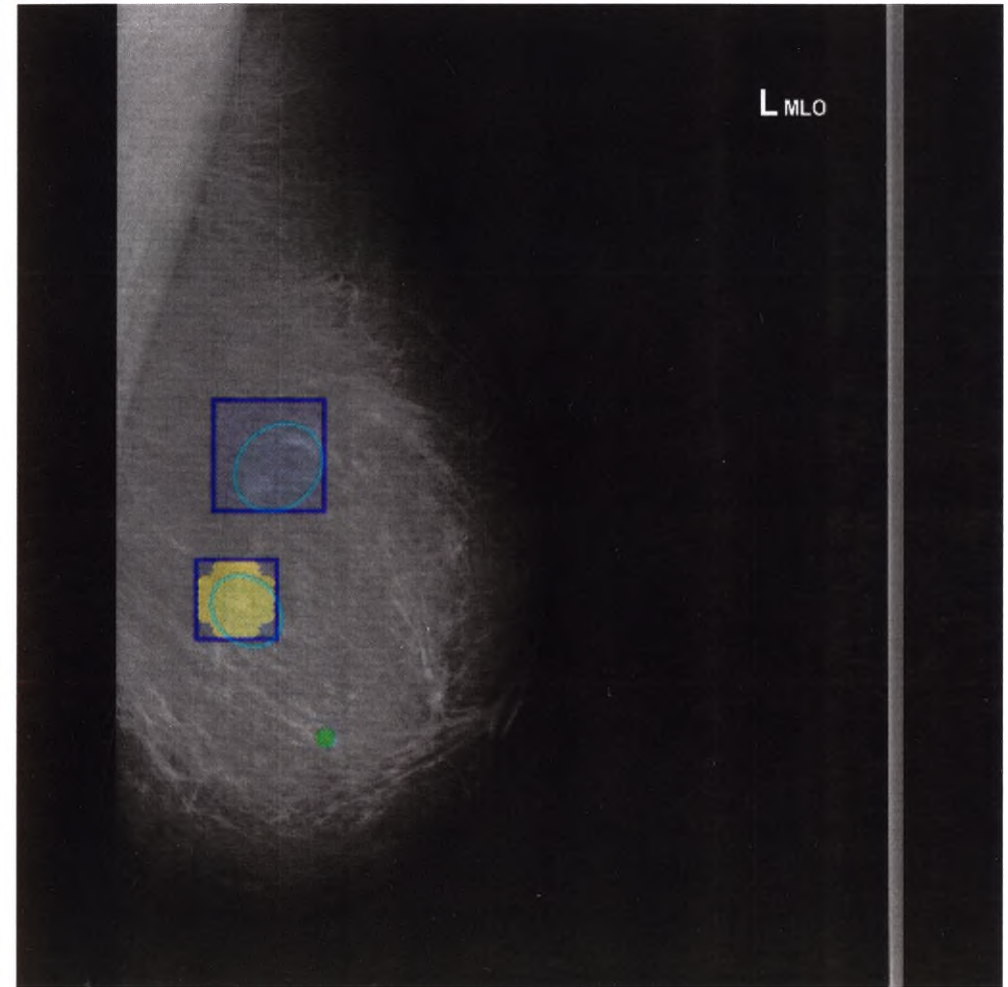

☒ Кальцинаты, Доброкачественные ☒ Локальная перестройка структуры ☒ Образования ☒ Интрамаммарный лимфатический узел



ИНФОРМ

МОЛОЧНАЯ ЖЕЛЕЗА: СКРИНИНГ РАКА

Результат получен за 40 с

Асимметрия

Нет

ЛЕВАЯ МОЛОЧНАЯ ЖЕЛЕЗА

Плотность железы

A-B

- Кальцинаты, Доброкачественные
- Кальцинаты, Злокачественные
- Локальная перестройка структуры
- Образования
- Интрамаммарный лимфатический узел

Есть

Нет

Есть

Есть

Есть

ПРАВАЯ МОЛОЧНАЯ ЖЕЛЕЗА

Плотность железы

A-B

- Кальцинаты, Доброкачественные
- Кальцинаты, Злокачественные
- Локальная перестройка структуры
- Образования
- Интрамаммарный лимфатический узел

Нет

Нет

Есть

Нет

Есть

ОБРАЗОВАНИЕ 1

- Неправильной формы
- Однородной структуры
- С четкими ровными контурами
- Без кальцинатов
- Центр масс (X, Y): 98, 488
- Размер (мин, макс): 22мм, 22мм
- Вероятность злокачественного образования - 17%

ПОДРОБНЕЕ

Всего прошито, пронумеровано
скреплено печатью _____ 2 _____ листов

Генеральный директор

_____ / И.В. Плиско /
(подпись)

